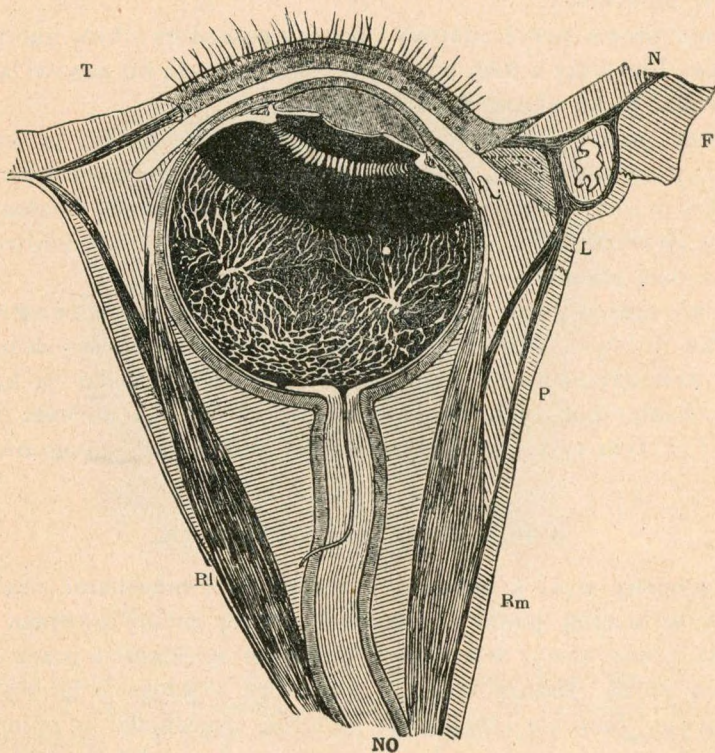




Rys. 29.

Przekrój lewego oczodołu w płaszczyźnie poziomej. — *P* (*lamina papyracea*). — *L* (*os lacrimale*). — *F* (*processus frontalis maxillae superioris*). — *Rm* (*musculus rectus medialis*). — *Rl* (*musculus rectus lateralis*). — *NO* (*nervus opticus*). — *T* strona skroniowa. — *N* strona nosowa. — Według Fuchsa.