Fig. 24.



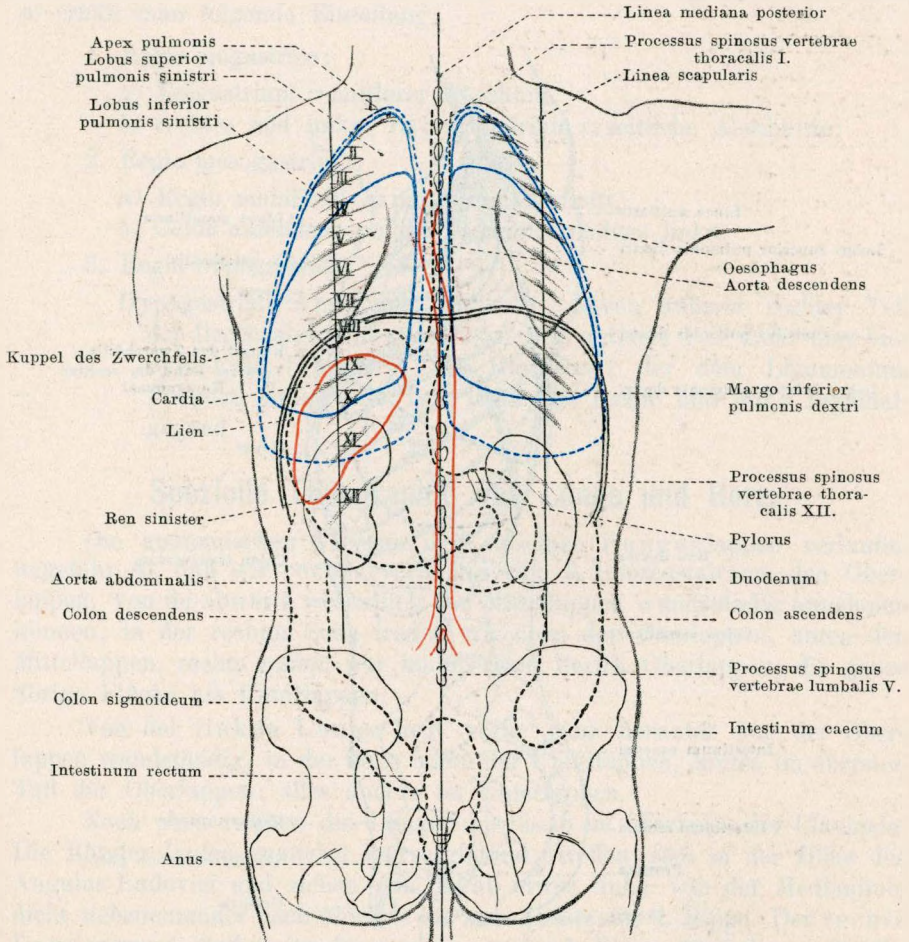

Die Grenzlinien der Brust- und Bauchorgane auf die hintere Fläche des Rumpfes projiziert. — Die roten Linien zeigen die Umrisse der Aorta descendens und der Milz an; die fortlaufenden blauen Linien entsprechen den Umrisse der beiden Lungen und ihrer oberen und unteren Lappen, während die punktierten blauen Linien die Grenzen des Cavum pleurae andeuten. Durch schwarze punktierte Linien sind bezeichnet die Projektionsgrenzen des Magens, des Duodenums und verschiedener Teile des Dickdarms, die Projektionslinien der Zwerchfellskuppel und der beiden Nieren. — Orientierungslinien für die Lagebestimmung der Brustorgane: Lineae mediana posterior und scapularis. — Die Rippen sind mit römischen Ziffern bezeichnet. (Nach Toldt.)