Fig. 26.



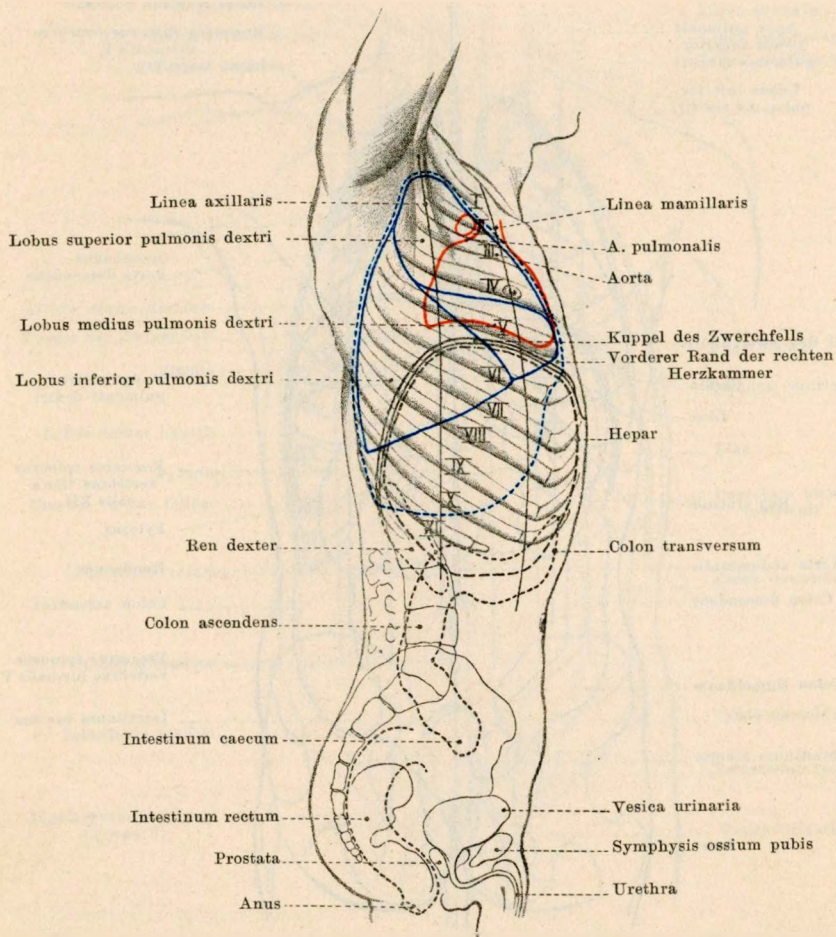

Die Grenzlinien der Brust- und Bauchorgane auf die rechte Seitenfläche des Rumpfes projiziert. — Die rote Linie zeigt den Umriss des Herzens und der Arteria pulmonalis an; die fortlaufenden blauen Linien entsprechen den Umrissen der rechten Lunge und ihrer drei Lappen, während die punktierte blaue Linie die Grenzen des Cavum pleurae andeutet. Durch schwarze punktierte Linien sind bezeichnet die Projektionsgrenzen des rechten Leberlappens, die Projektionsgrenzen der rechten Niere und der verschiedenen Abschnitte des Dickdarms. — Orientierungslinien für die Lagebestimmung der Brustorgane: Lineae axillaris und mamillaris. — Die Rippen sind mit römischen Ziffern bezeichnet. (Nach Toldt.)