

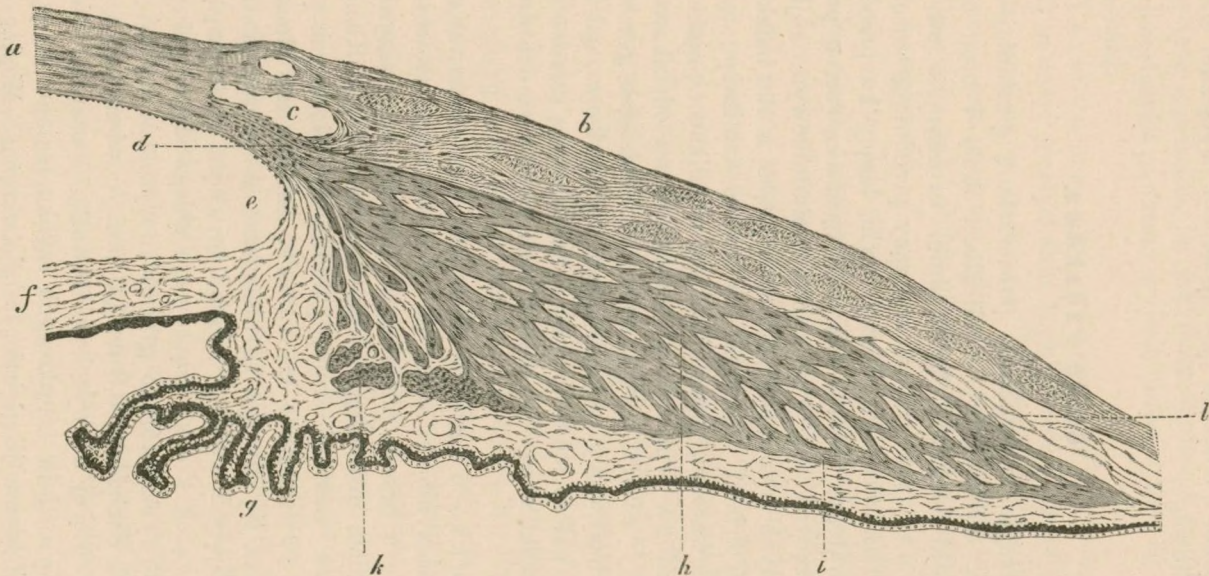


Fig. 267. Południkowe cięcie przez ciało rzęskowe: *a* rogówka; *b* twardówka; *c* kanał SCHLEMM'a; *d* wiąz grzebieniasty; *e* kącik przedniej komory; *f* tęczówka; *g* wyrostki rzęskowe; *h* południkowe pęczki mięśniowe; *i* wewnętrzne zakończenie pęczków promienistych; *k* pęczki okrężne; *l* przestwór nadnaczyniówkowy.