

Fig. 223.

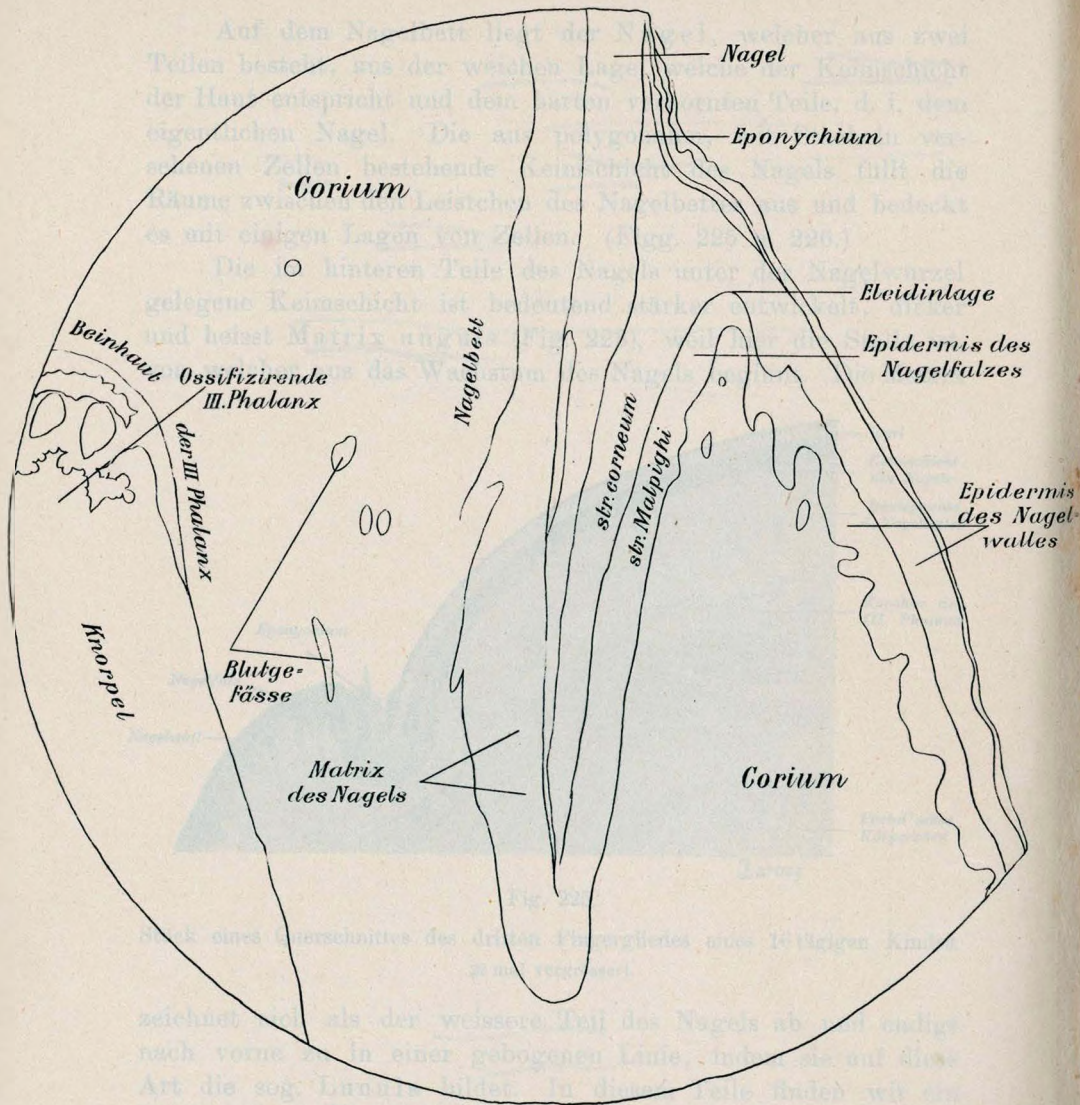

Fig. 224.



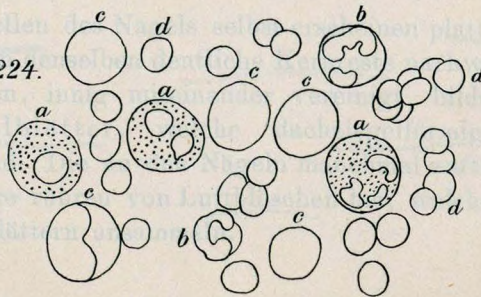

a - acidophile Granula
 b - neutrophile "
 c - basophile "
 d - Erythrocyten

Fig. 223.

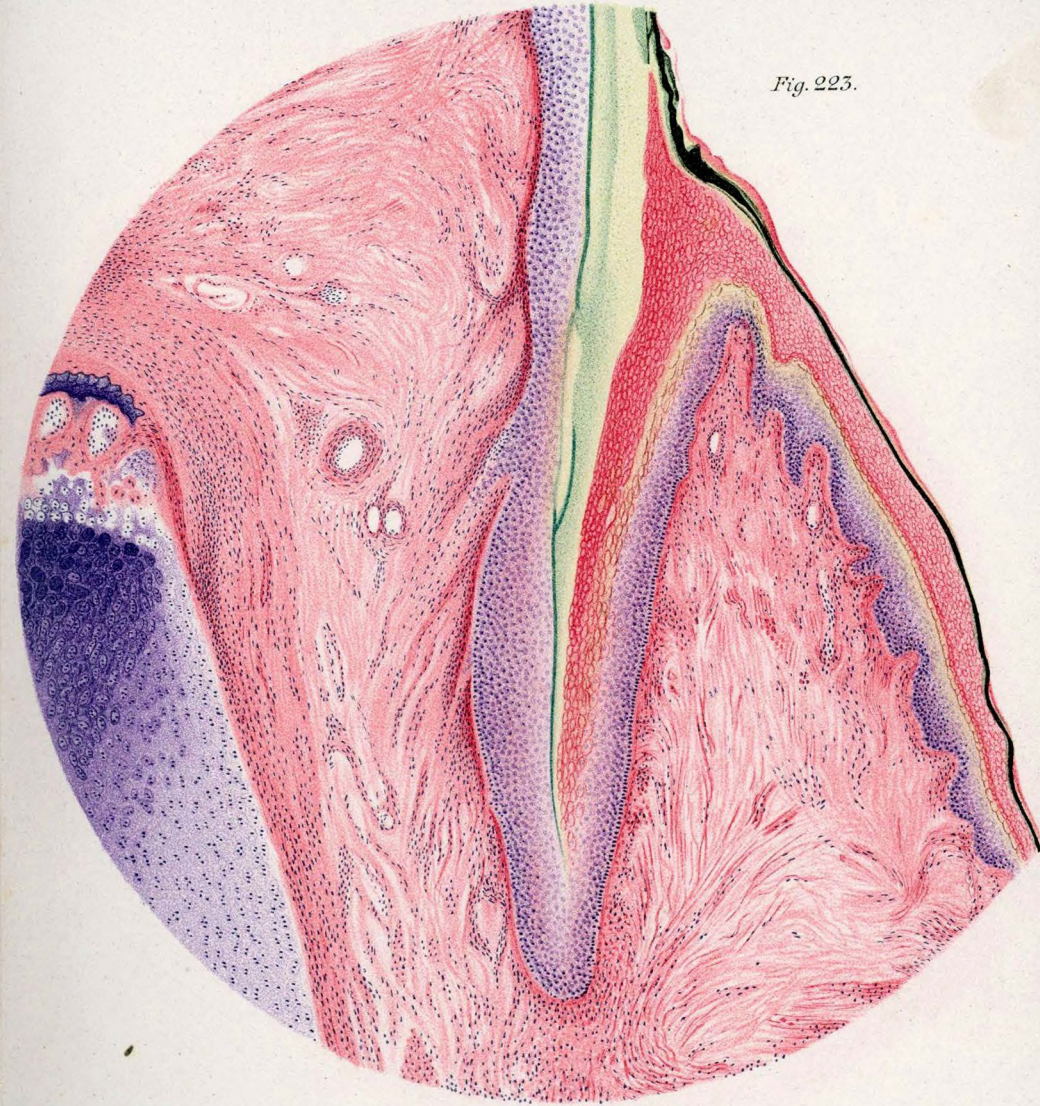

Fig. 224.



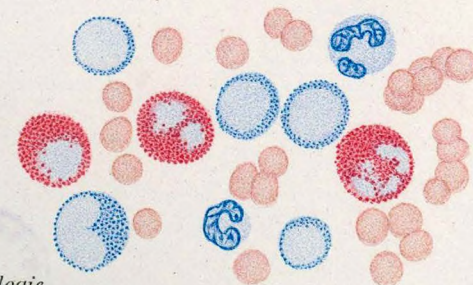

Szymonowicz. Histologie.

J. Barącz ad nat. del.

Fisch. Bött. u. Wernar & Wintor. Frankfurt a/M.

A. Stuber's Verlag (C. Rabitzsch), Würzburg.

Fig. 223. Längsschnitt durch den Nagel und Nagelfalz des Kindes. Hämatoxylin-Picrocarmin nach Fixierung in Flemming'scher Flüssigkeit. Ca. 60 mal vergrößert.

Fig. 224. Aus dem leukämischen Blute des Menschen. Methyleneblau-Eosin. Ca. 660 mal vergr.