Fig. 265.



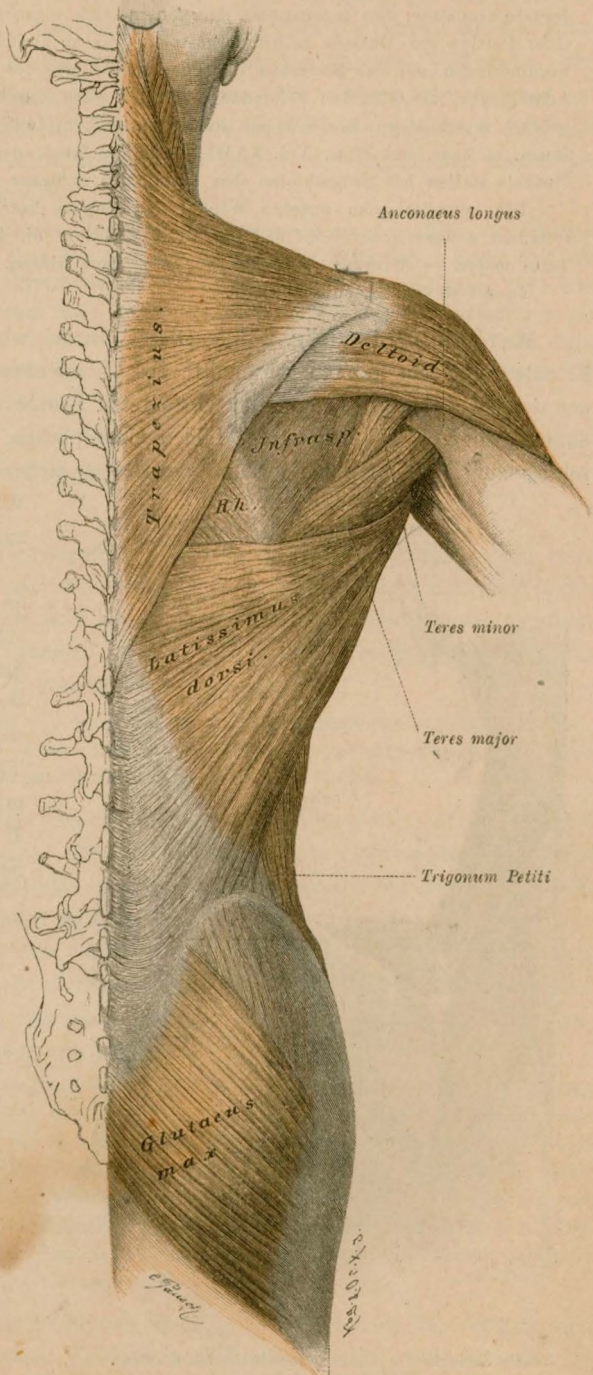

Oberflächliche Muskulatur des Rückens.
Die Schulter ist etwas nach der Seite gezogen.